

**EXAMEN**

**DERMATOLOGIA**

casos clínicos  
setembre 2006

## CAS CLÍNIC 1

Pacient de 68 anys d'edat que consulta per aquesta lesió, de creixement progressiu des de fa uns dos anys, dura al tacte.

### 1. Diagnòstic clínic



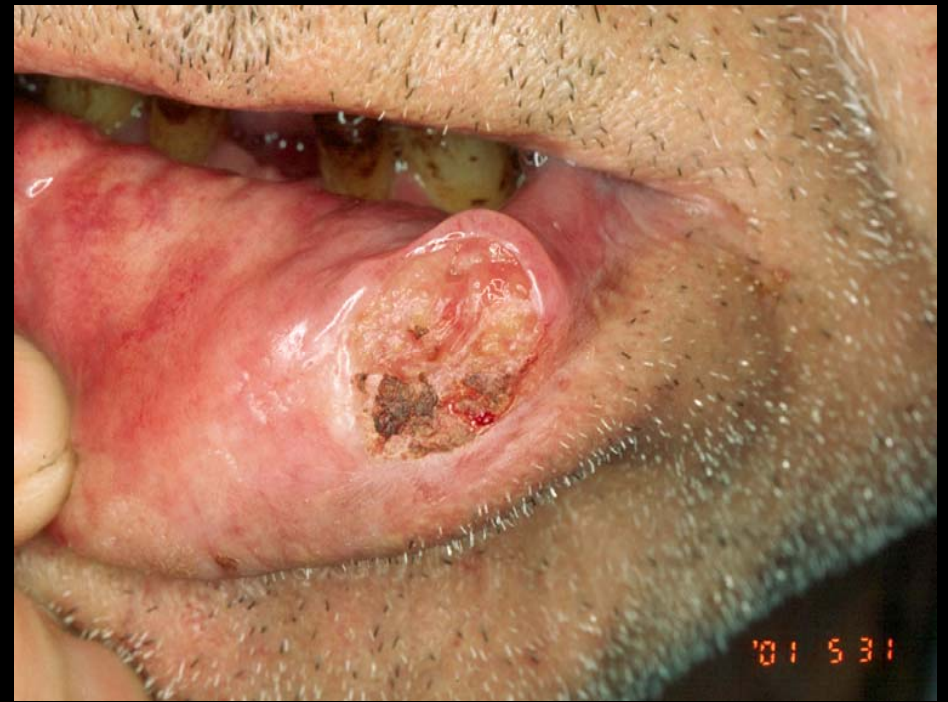

## CAS CLÍNIC 2

Noi de 25 anys que des de fa uns 10 anys presenta a temporades la dermatosis que es pot veure a les imatges; és una mica pruent. Ha millorat amb productes tòpics que li han receptat, però li torna a sortir sovint.

2. Diagnòstic clínic
3. Tractament



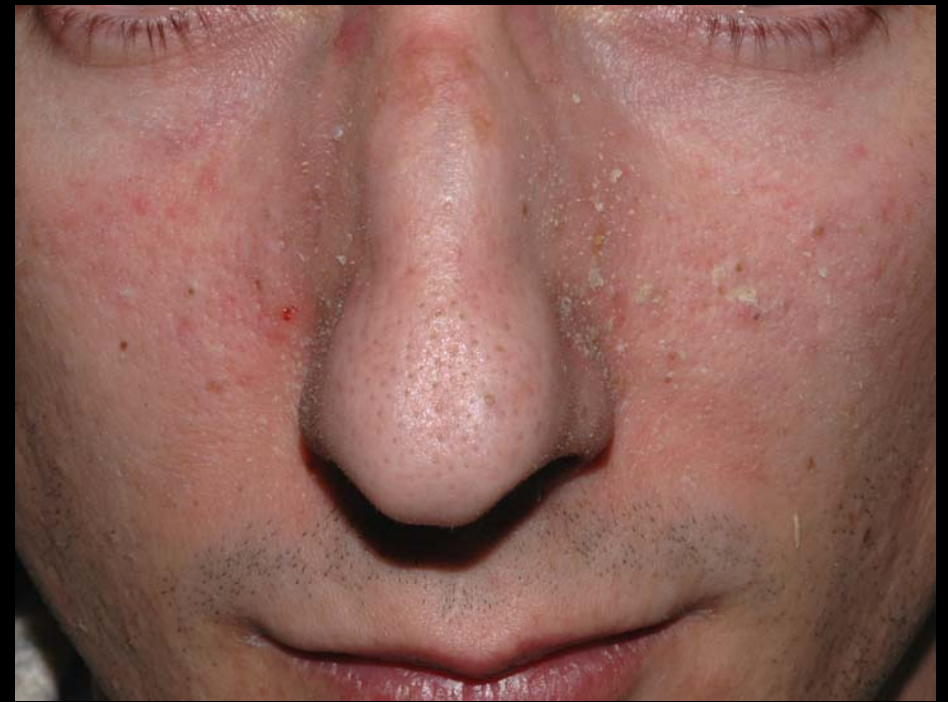

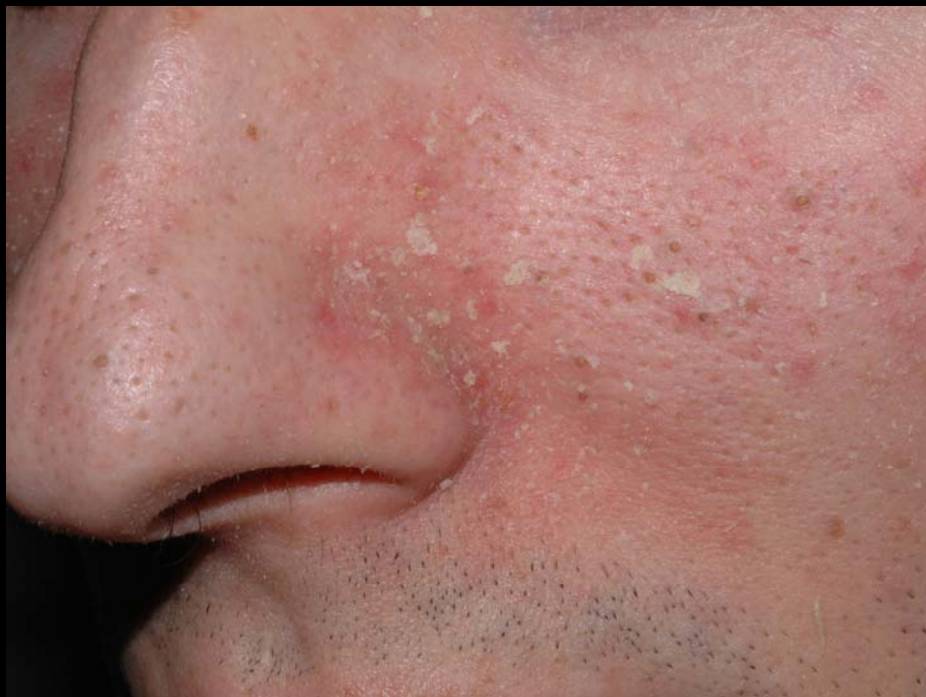

## CAS CLÍNIC 3

Pacient de 18 anys que presenta de fa uns 2 mesos una erupció intensament pruent a mans i peus. És aprenent de fuster però no veu relació entre l'erupció i la feina ja què ha estat més de 10 dies de vacances i no ha millorat.

4. ¿Quin és el diagnòstic més probable?
5. ¿Quin tractament li recomanareu?



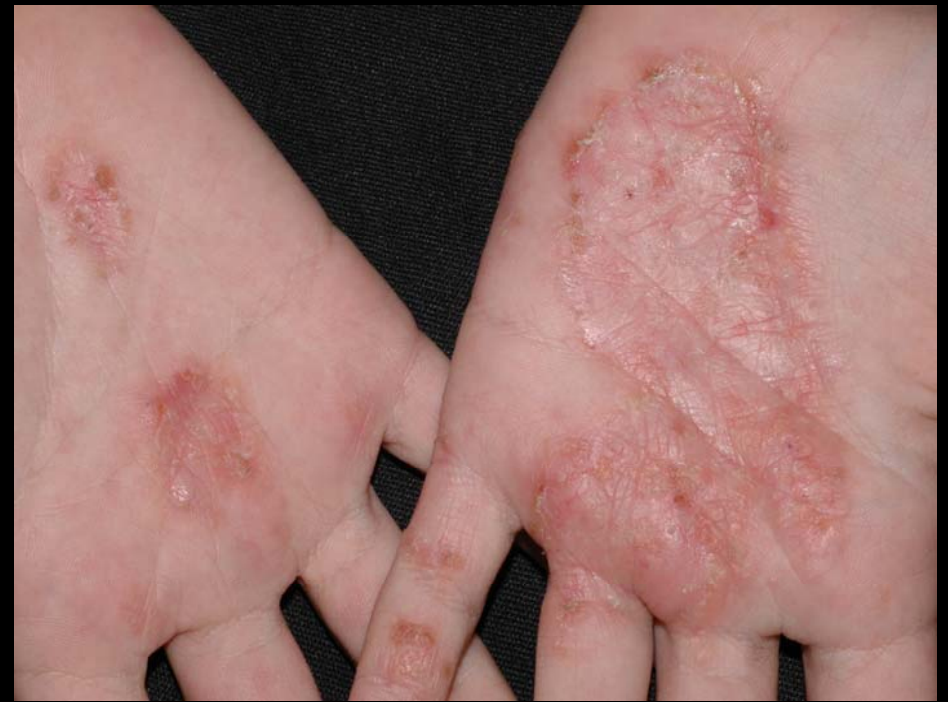

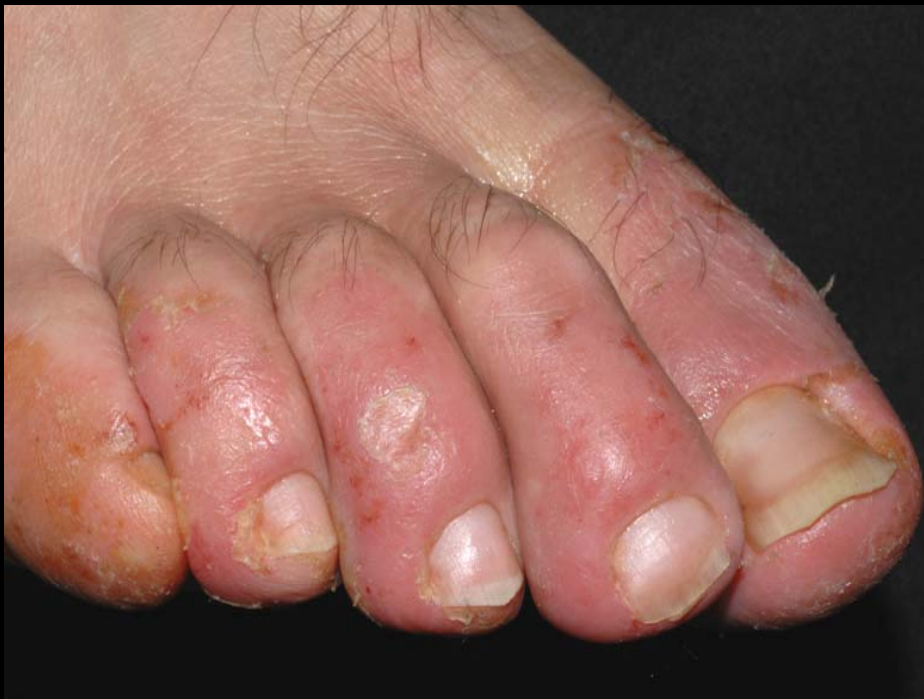

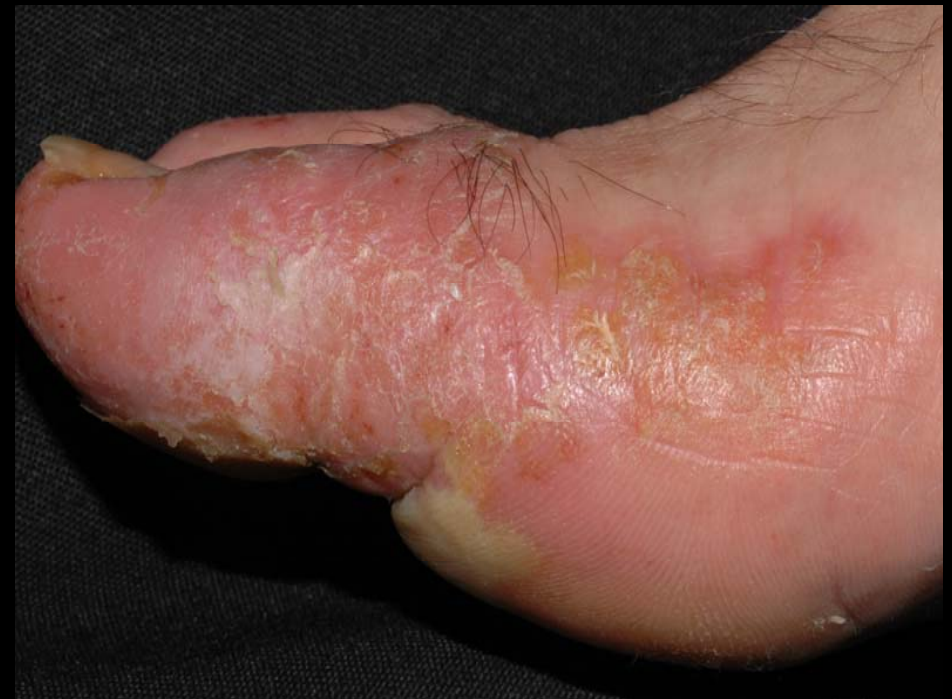

## CAS CLÍNIC 4

Pacient de 55 anys d'edat que de fa 10 anys té lesions discretament prunts a tronc i part proximal d'extremitats semblants a les que es poden veure en les dues primeres imatges. Aquestes lesions milloraven amb corticoides tòpics i durant l'estiu. Des de fa 2 mesos, a la cara anterior de la cuixa dreta li han aparegut, sobre les lesions antigues, aquestes altres que es veuen a les darreres imatges, de creixement progressiu.

6. Diagnòstic clínic.
7. Prova o proves que hem de fer per confirmar-lo
8. Citar 2 possibilitats terapèutiques



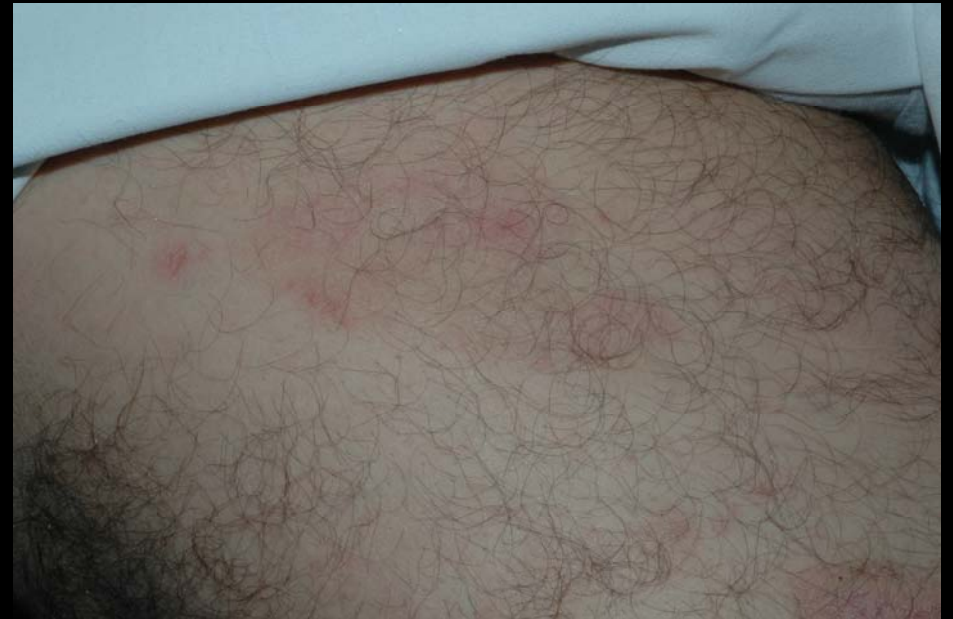

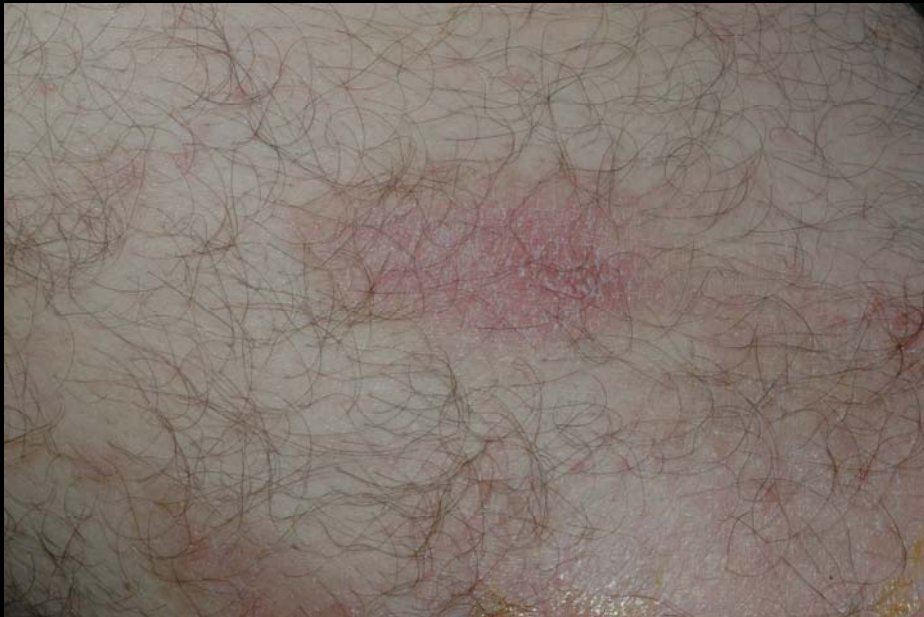

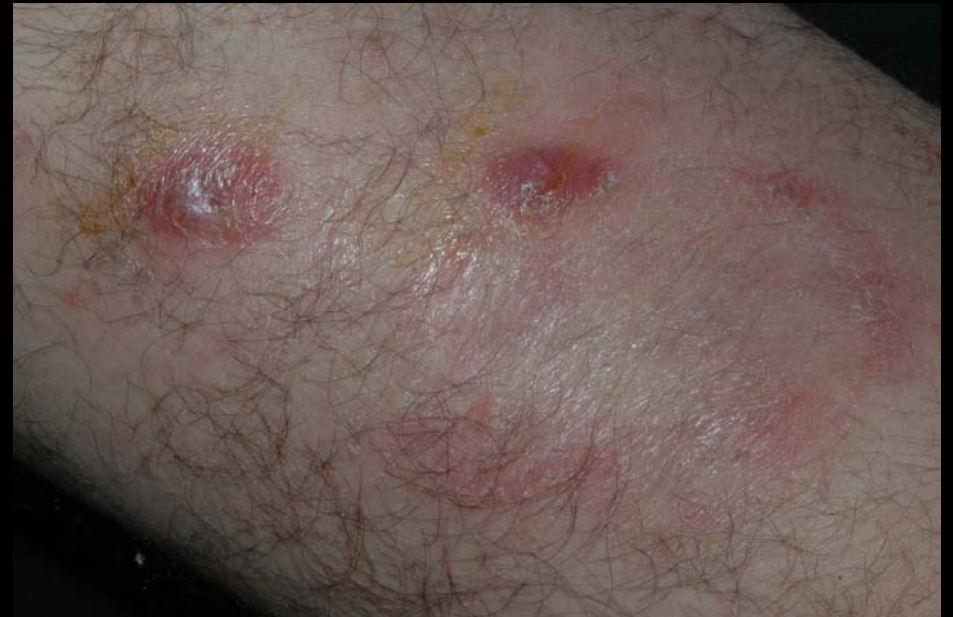

## CAS CLÍNIC 5

Nen d'un any d'edat que presenta les lesions que poden observar-se en les imatges i que han augmentat en nombre en els darrers 15 dies.

9. Diagnòstic clínic de sospita

10. Tractament (citar-ne un correcte)



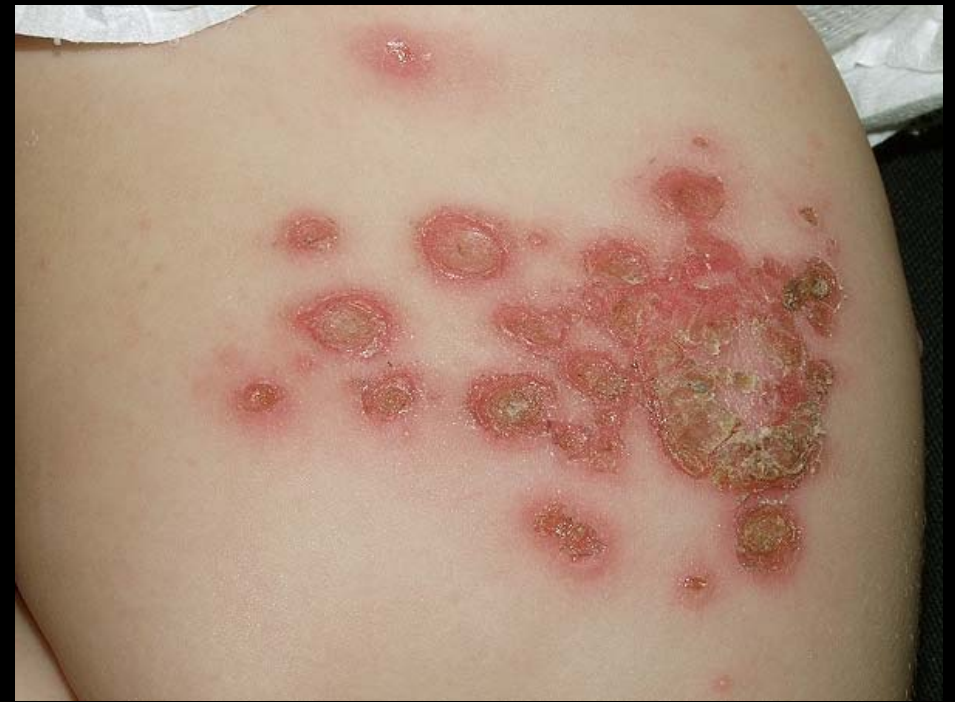

## CAS CLÍNIC 6

Home de 34 anys el fal.lus del qual presenta brotades de lesions cada mes que li couen i que duren uns dies.

11. Diagnòstic clínic

12. Possibilitats de tractament



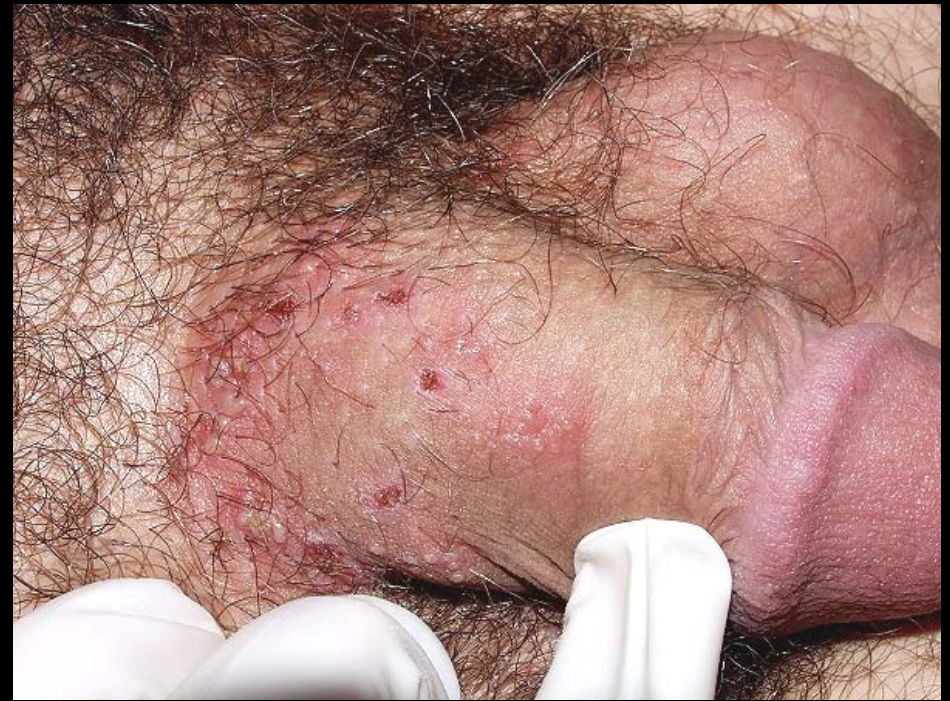

## CAS CLÍNIC 7

Dona de 73 anys que presenta de fa uns 5-6 anys induració progressiva de les mans i els avantbraços. Refereix a més que se li posen els dits blancs a l'hivern i que li costa tancar les mans, especialment els matins.

13. ¿Quin és el diagnòstic més provable?
14. Enumerar les manifestacions cutànies de la malaltia
15. Enumerar les proves complementàries a demanar per tal d'avaluar l'extensió de la malaltia





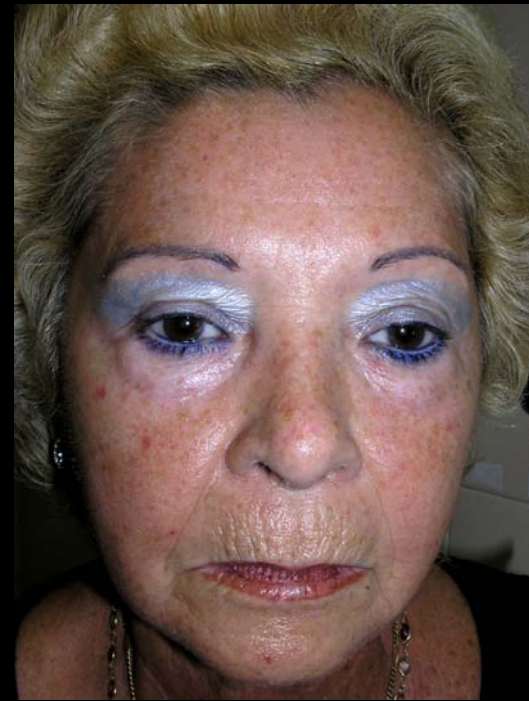

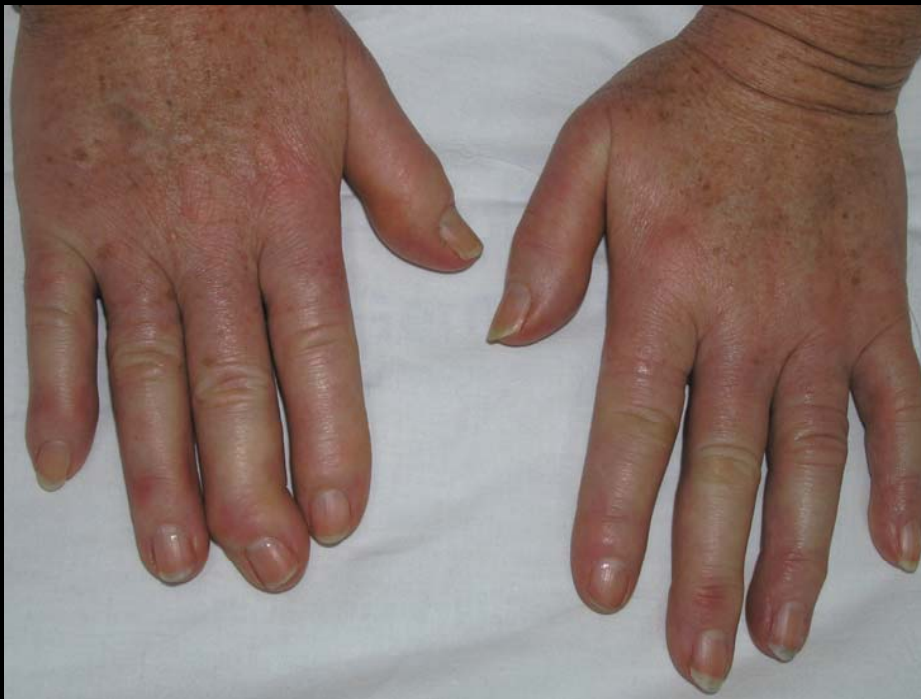

## CAS CLÍNIC 8

Home de 25 anys, que té picor a reg.púbica i lesions a la zona de fa 3 mesos.

### 16. Diagnòstic clínic



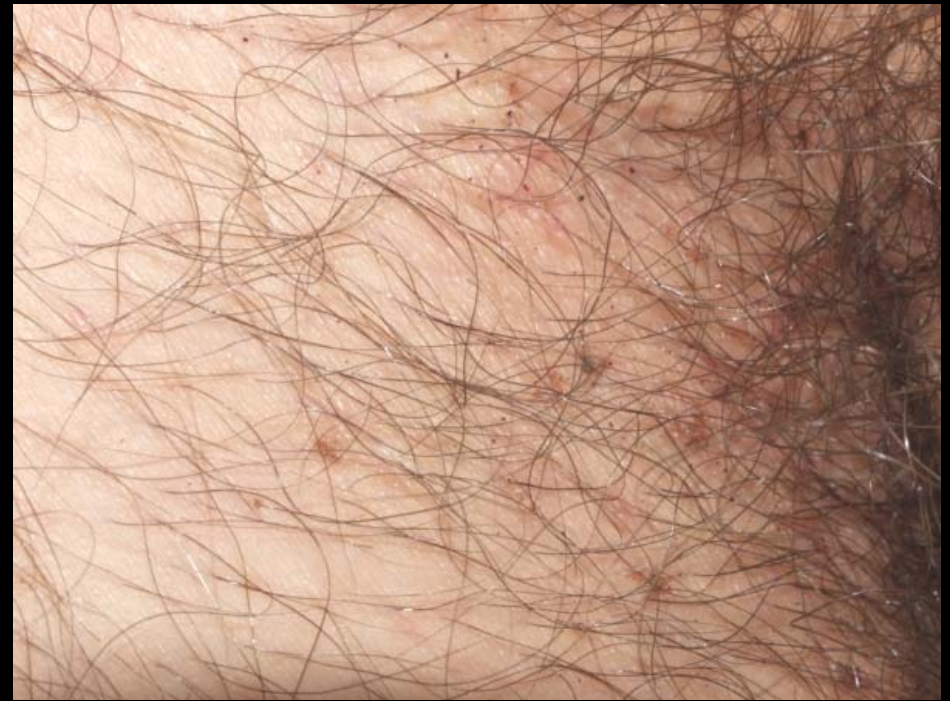

## CAS CLÍNIC 9

Dona de 50 anys d'edat; explica que de fa més de 20 anys té, de forma periòdica, lesions a mucosa oral o llavis com la que es veu en la imatge. Aquestes lesions són molt doloroses i curen habitualment en una setmana de forma espontània.

17. Diagnòstic clínic

18. ¿A quina malaltia o malalties poden associar-se aquestes lesions?



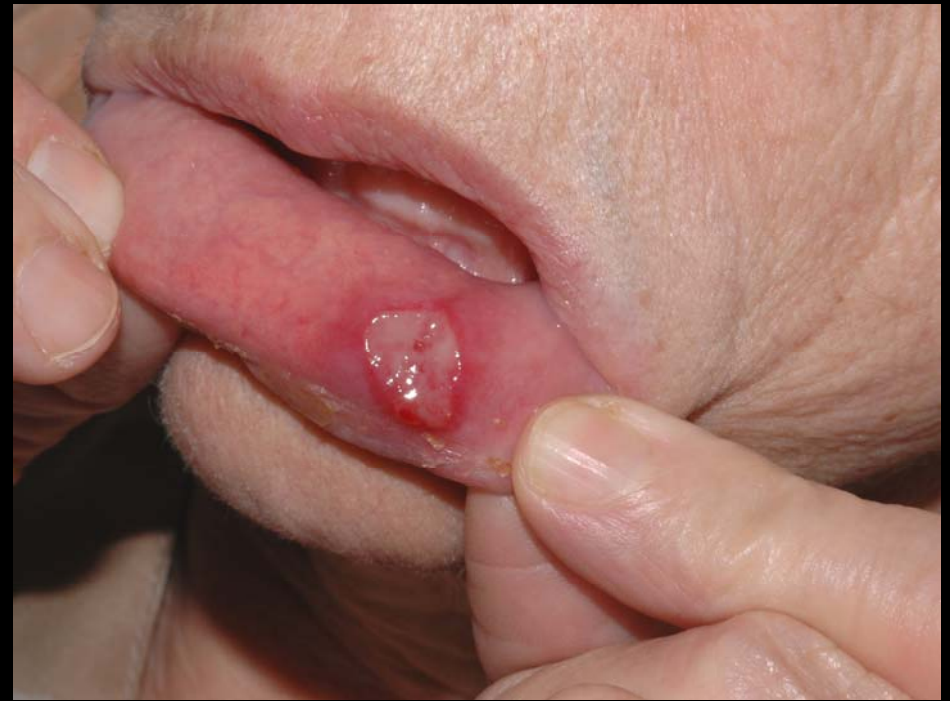

## CAS CLÍNIC 10

Pacient de 83 anys d'edat que consulta per les lesions que es poden veure i que han augmentat en nombre i grandària en els darrers 10 anys.

### 19. Diagnòstic clínic



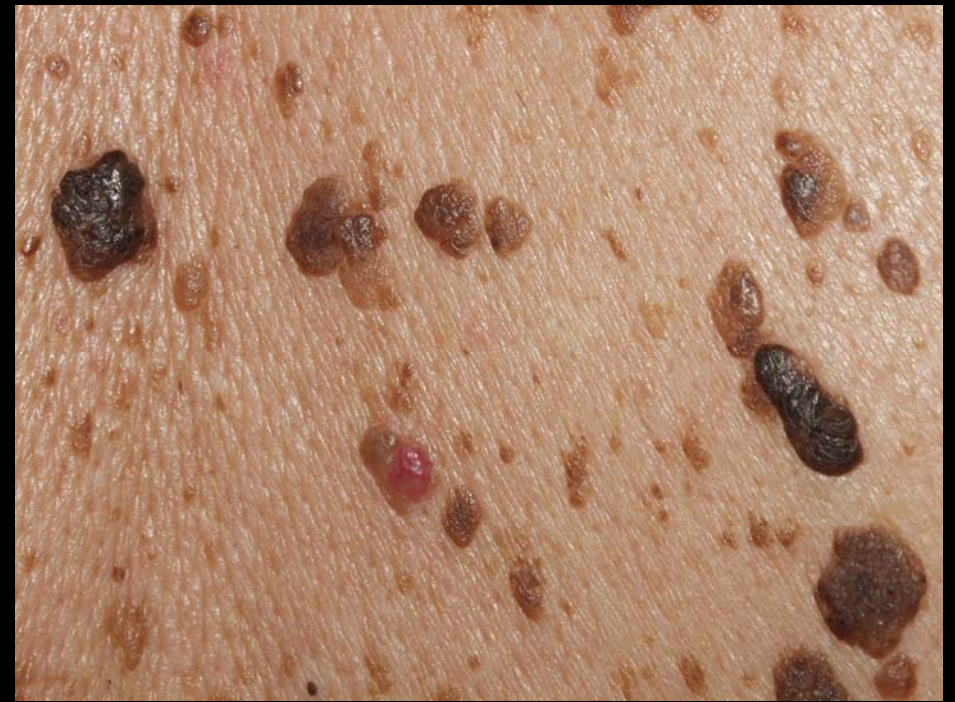

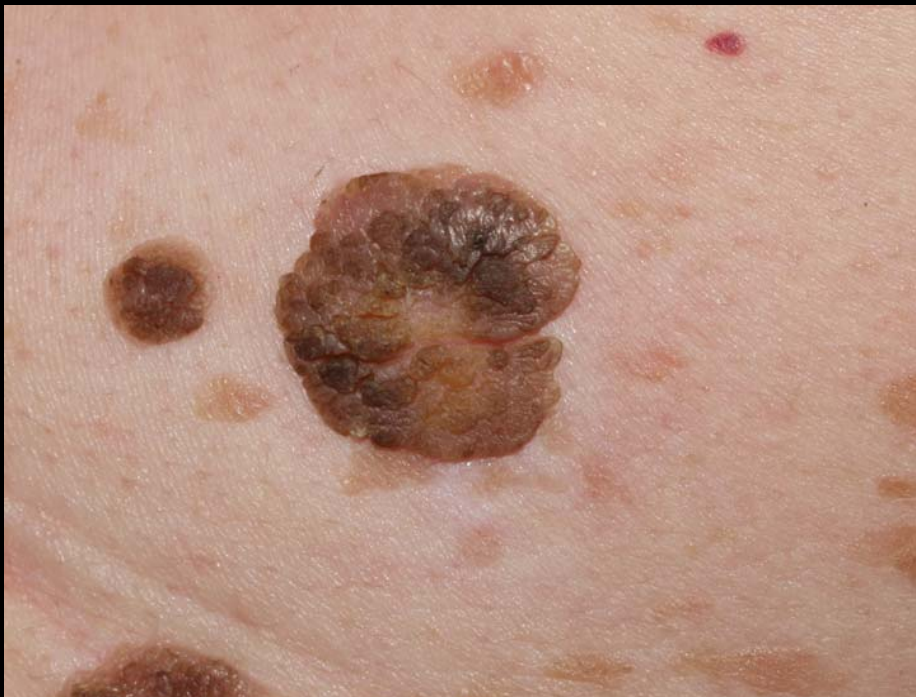

## CAS CLÍNIC 11

Dona de 73 anys, que consulta per alopecàcia i picor a cuir cabellut de fa 4 anys.

20. Diagnòstic diferencial

21. Diagnòstic clínic



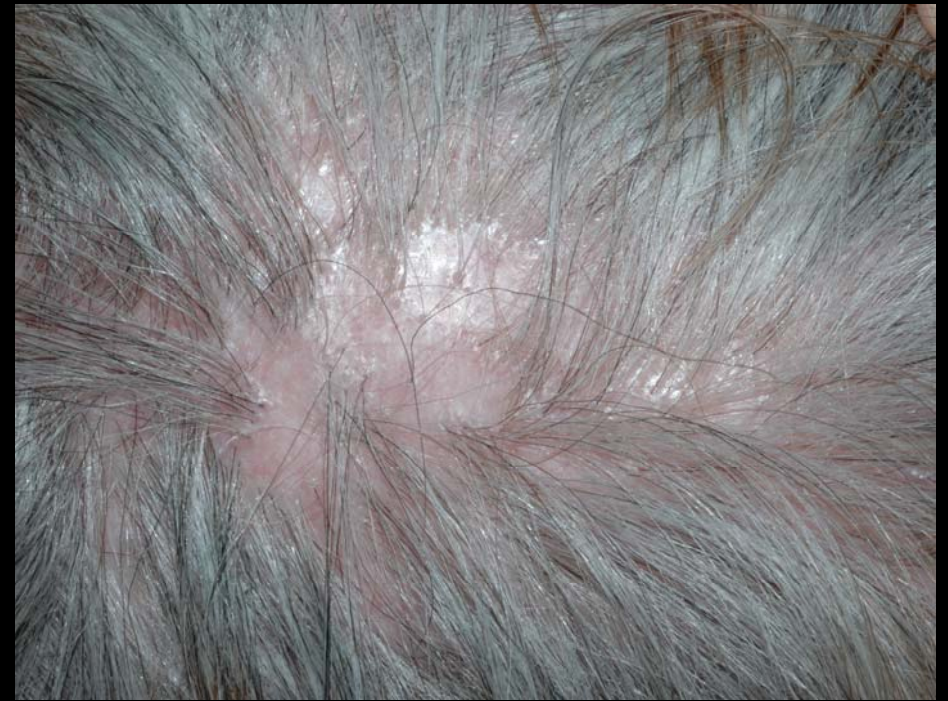

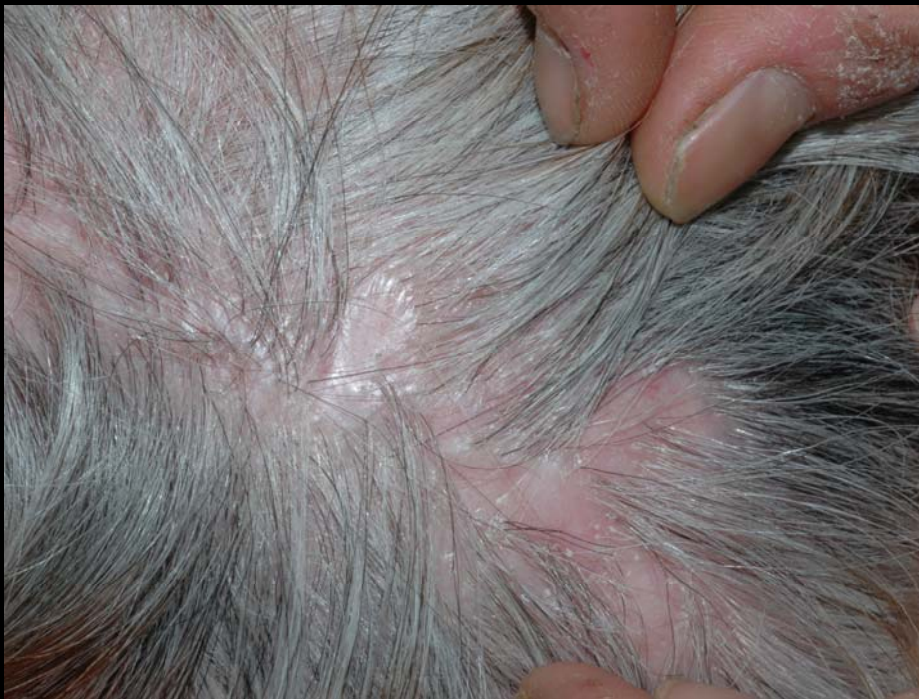

## CAS CLÍNIC 12

Home de 19 anys, amb lesions asimptomàtiques a l'esquena que cursen per brotades de fa uns 6 anys.

### 22. Diagnòstic clínic



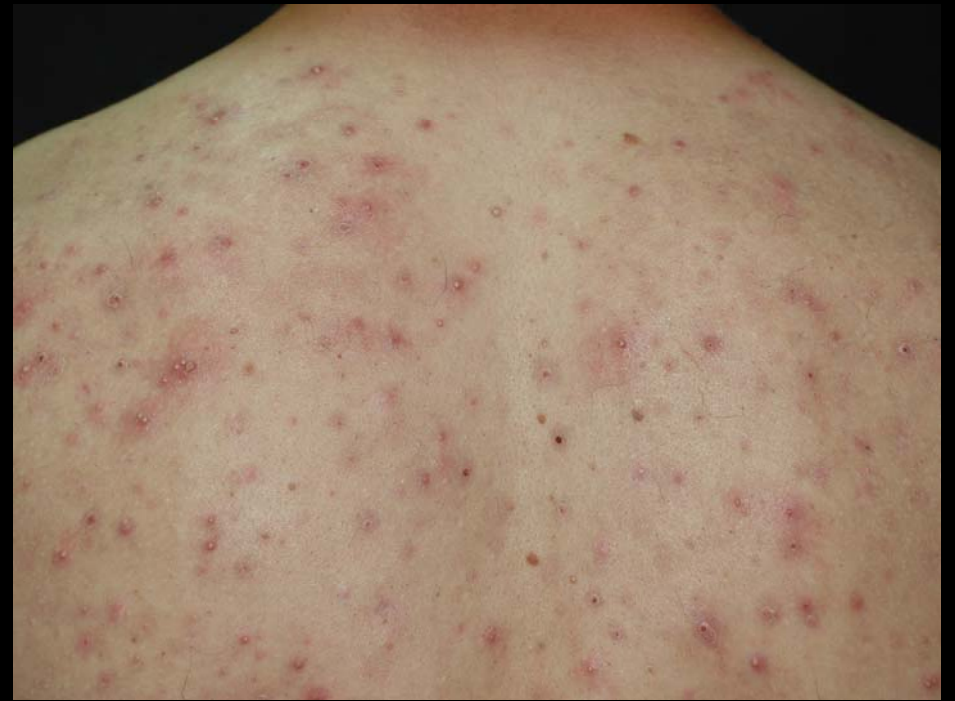

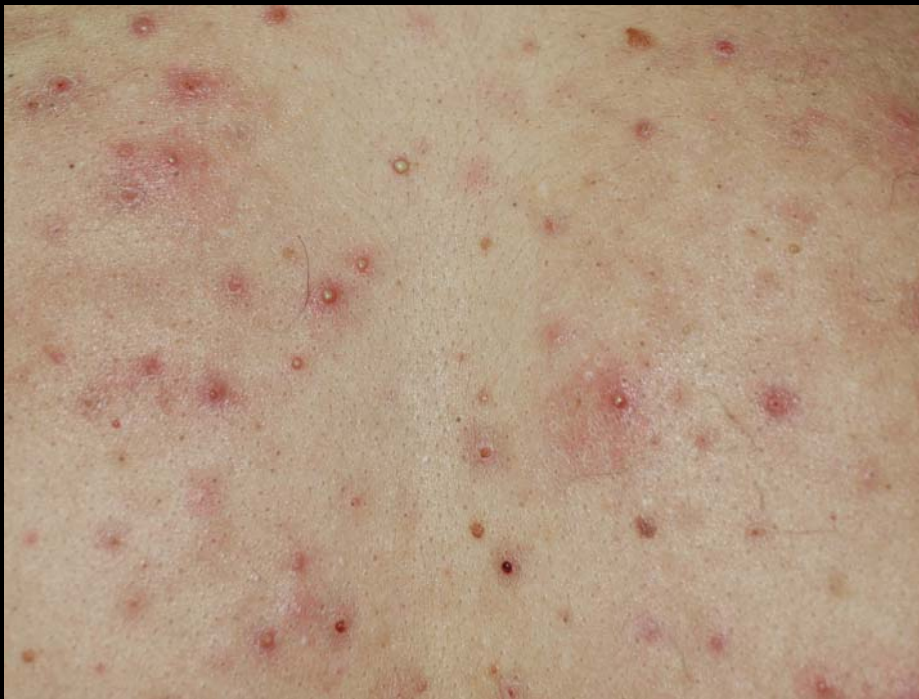

## CAS CLÍNIC 13

Dona de 36 anys d'edat que consulta per la dermatosis a cuir cabellut que té des de fa 1 mes. Explica haver presentat un quadre semblant que va curar amb medicaments que no recorda.

23. Diagnòstic clínic

24. Tractament



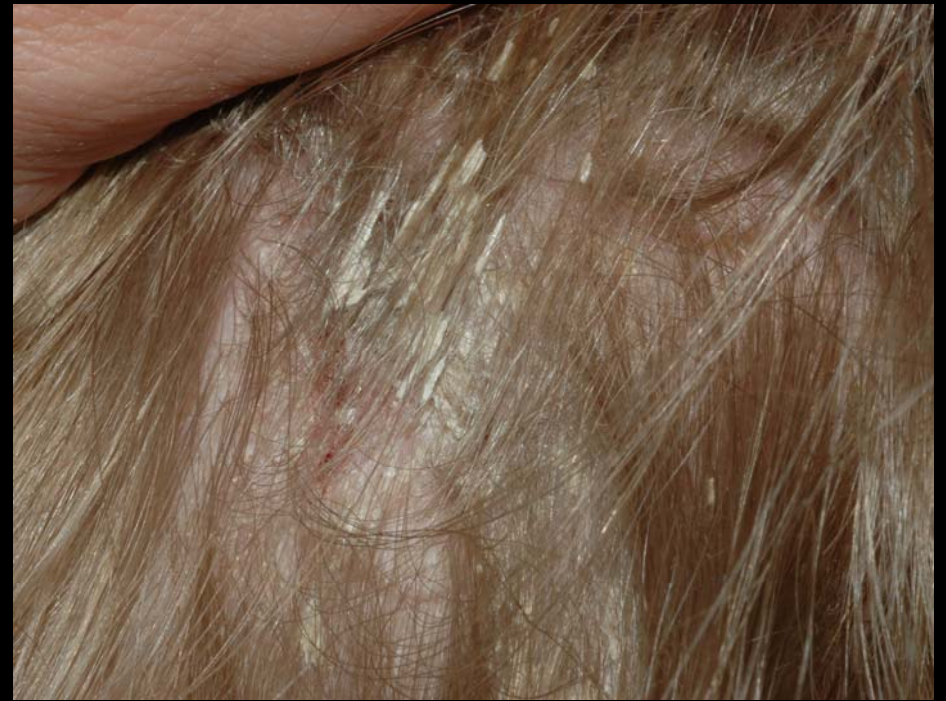

## CAS CLÍNIC 14

Dona de 46 anys amb erupció generalitzada, intensament pruent, d'uns 2 mesos d'evolució. Presenta també lesions a la mucosa oral com podeu veure en la fotografia.

25. ¿Quin és el diagnòstic més provable?



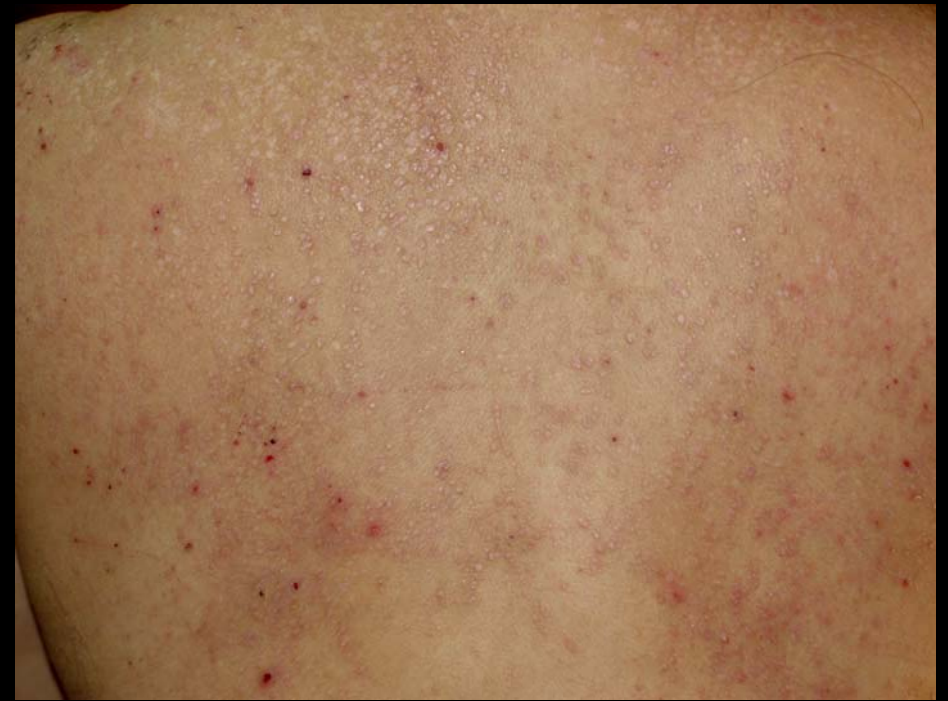

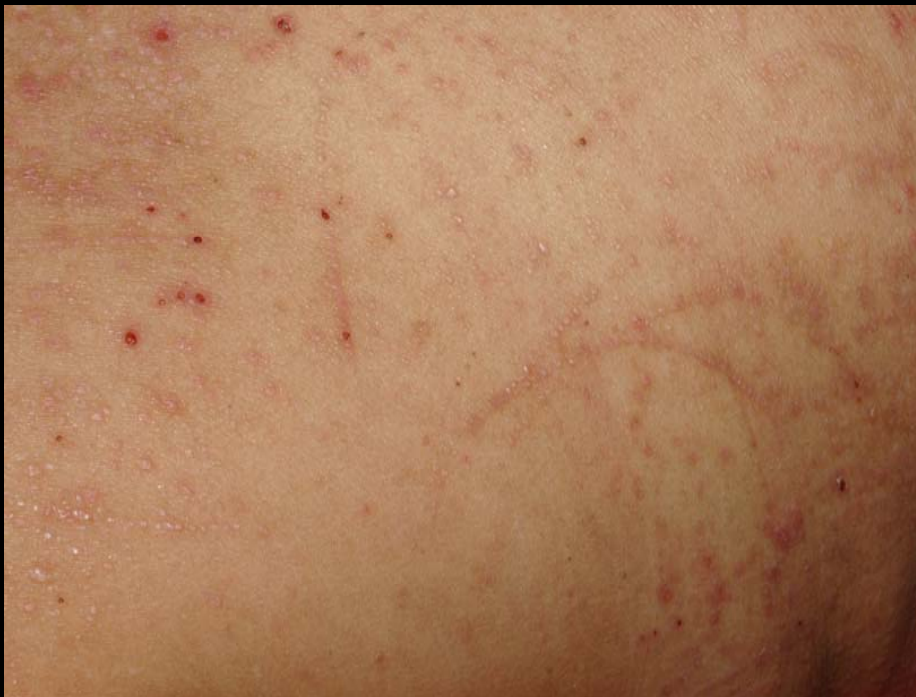

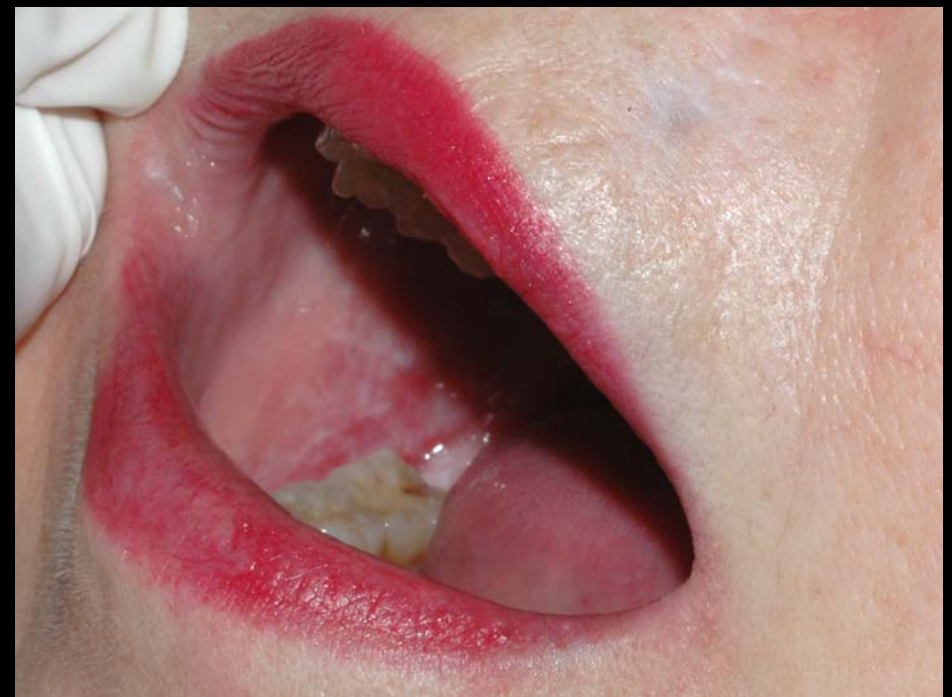

## CAS CLÍNIC 15

Home de 41 anys, amb lesions asimptomàtiques a palmells i plantes de fa 15 dies.

26. Diagnòstic clínic

27. Prova/es de confirmació

28. Tractament recomanat





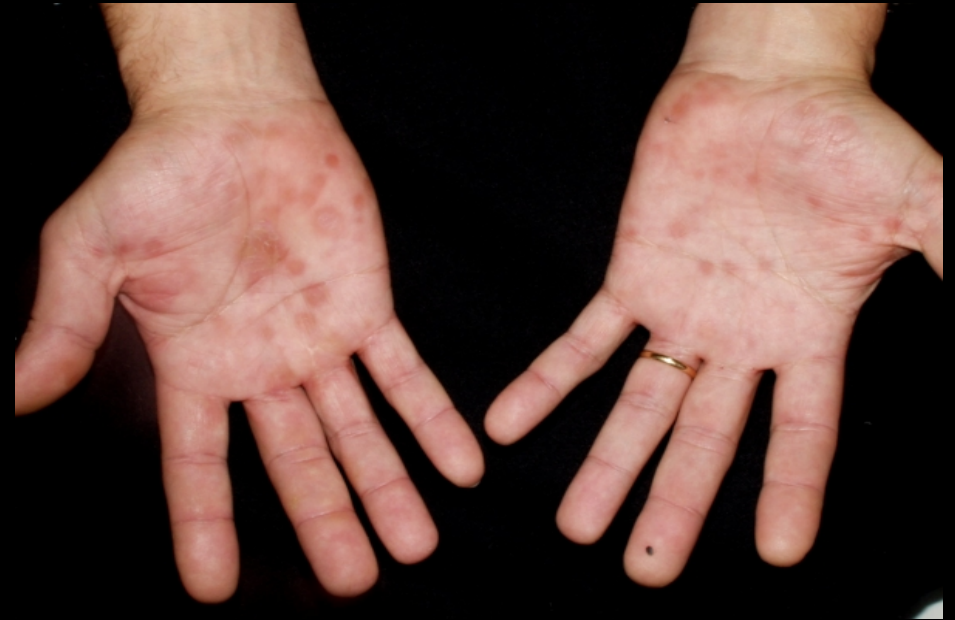

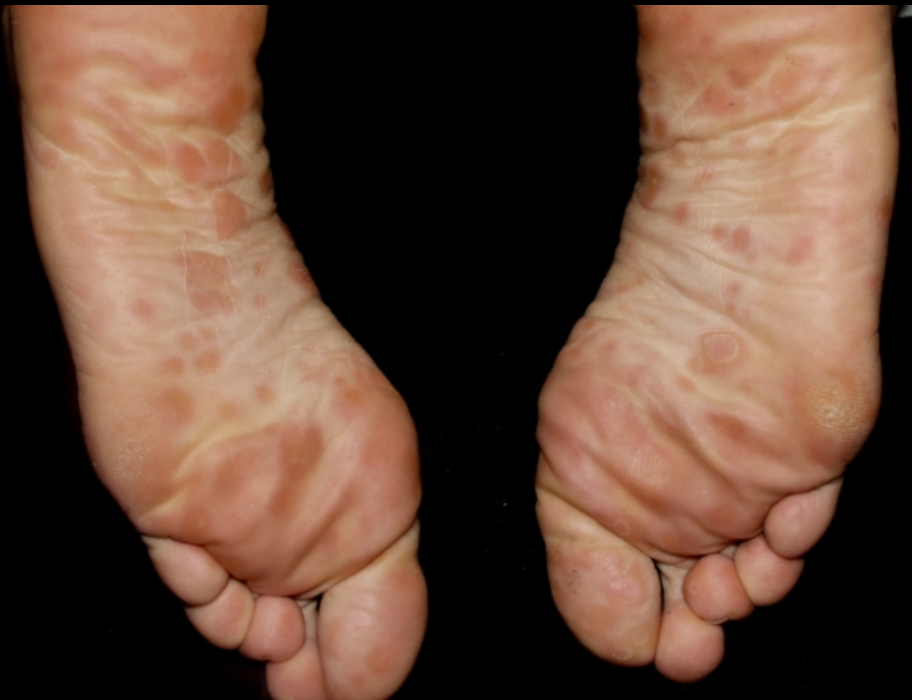

## CAS CLÍNIC 16

Home de 79 anys que presenta de fa uns 3 anys la lesió que veiu en la fotografia, que ha augmentat lentament de mida.

29. ¿Quin és el diagnòstic més probable?

30. Citar 3 tractaments possibles



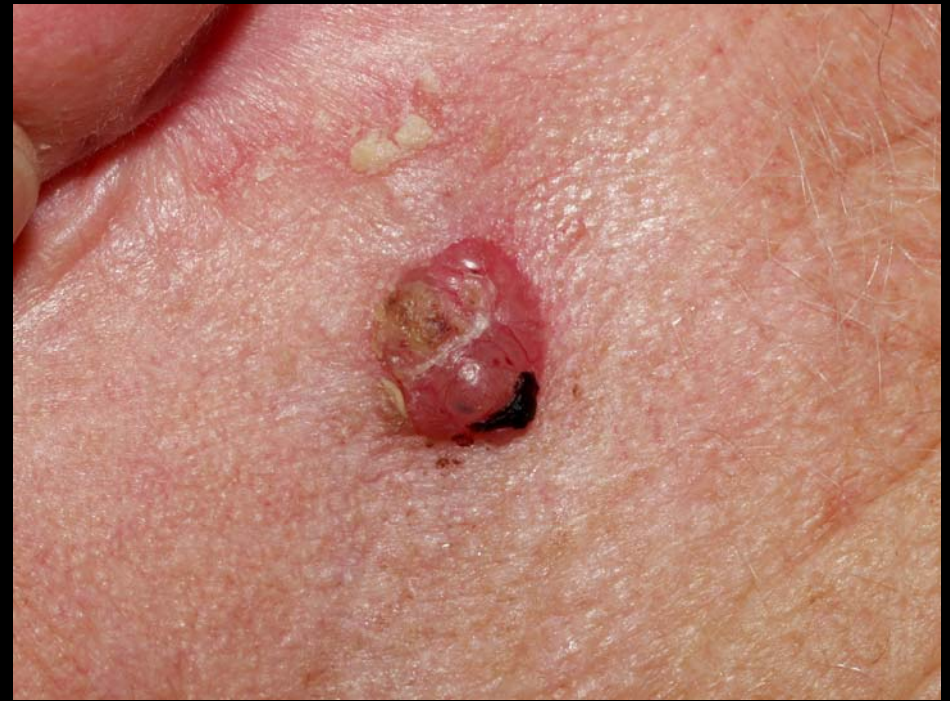

## CAS CLÍNIC 17

Dona de 36 anys que presenta episodis recidivants de lesions en aquesta regió que diu li couen una mica.

### 31. Diagnòstic clínic



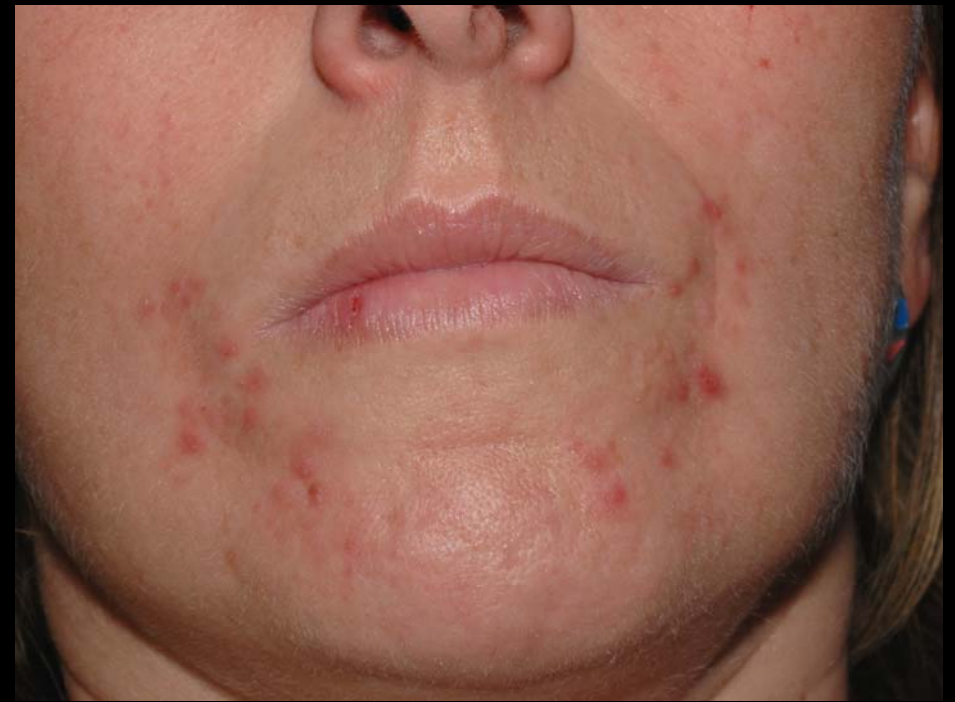

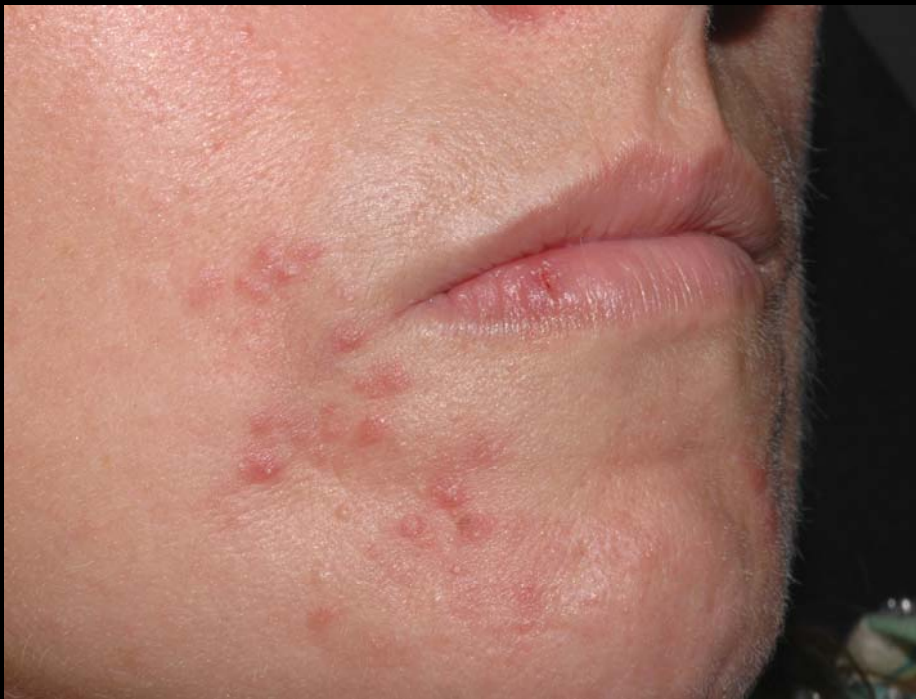

## CAS CLÍNIC 18

Pacient de 70 anys d'edat que ens envia el seu metge de família per a valoració i tractament, si cal, de les lesions facials que poden apreciar-se; han anat augmentant en nombre en els darrers 4 o 5 anys. Explica que de tant en tant alguna d'elles li ha sagnat.

32. Diagnòstic clínic

33. Citar 2 possibilitats terapèutiques



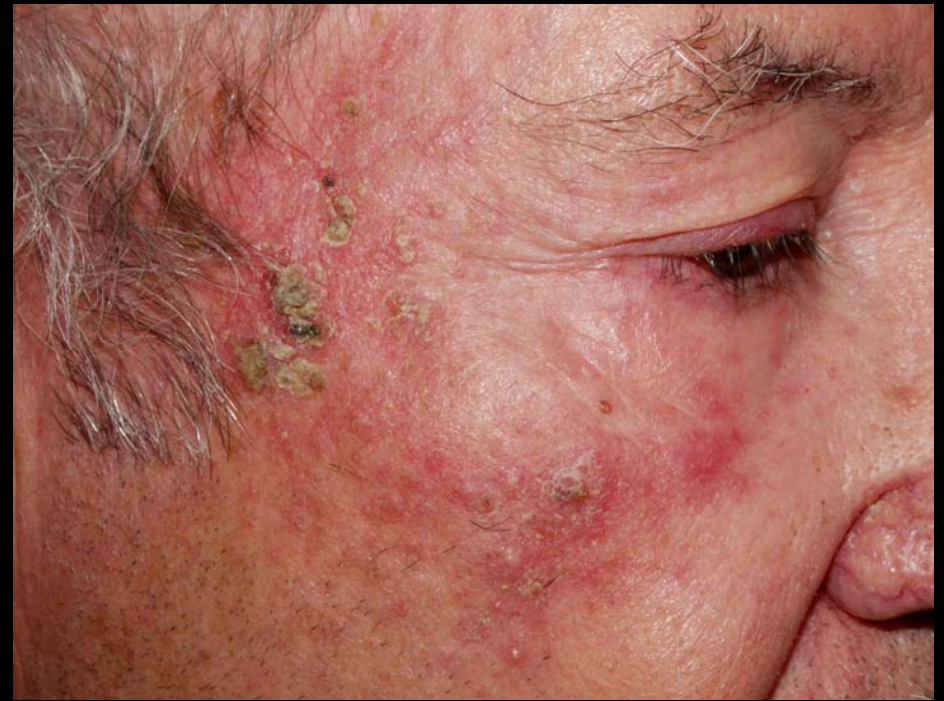

## CAS CLÍNIC 19

Home de 37 anys, mecànic, que presenta de fa uns 3 mesos una erupció al palmell i el dors de les mans que l'incapacita per a treballar, ja que les lesions li fan mal quan agafa qualsevol estri de la feina.

34. ¿Quin és el diagnòstic més provable?
35. ¿Què cal fer per confirmar-lo?
36. En aquest cas concret, amb quina dermatosi cal fer el diagnòstic diferencial i quines serien les principals diferències
37. Enumerar 3 tractaments per a aquest cas (2 tòpics i 1 oral)



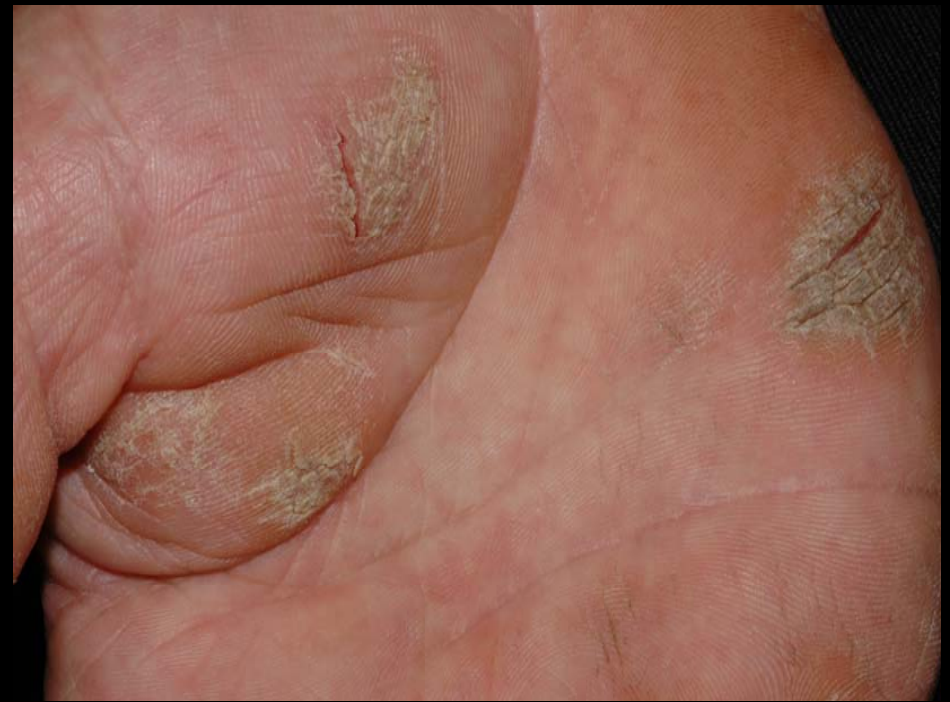

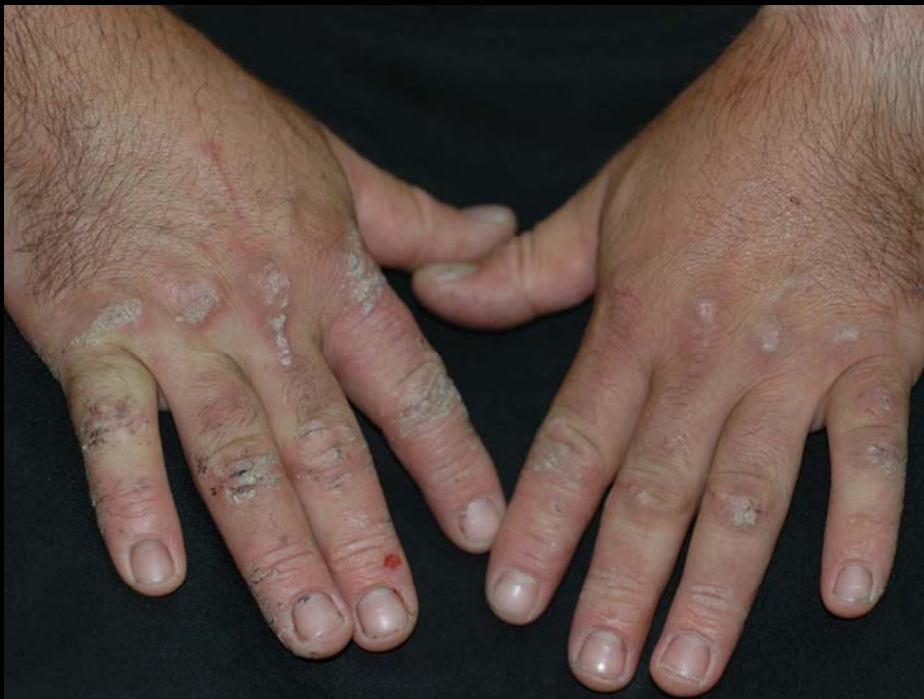

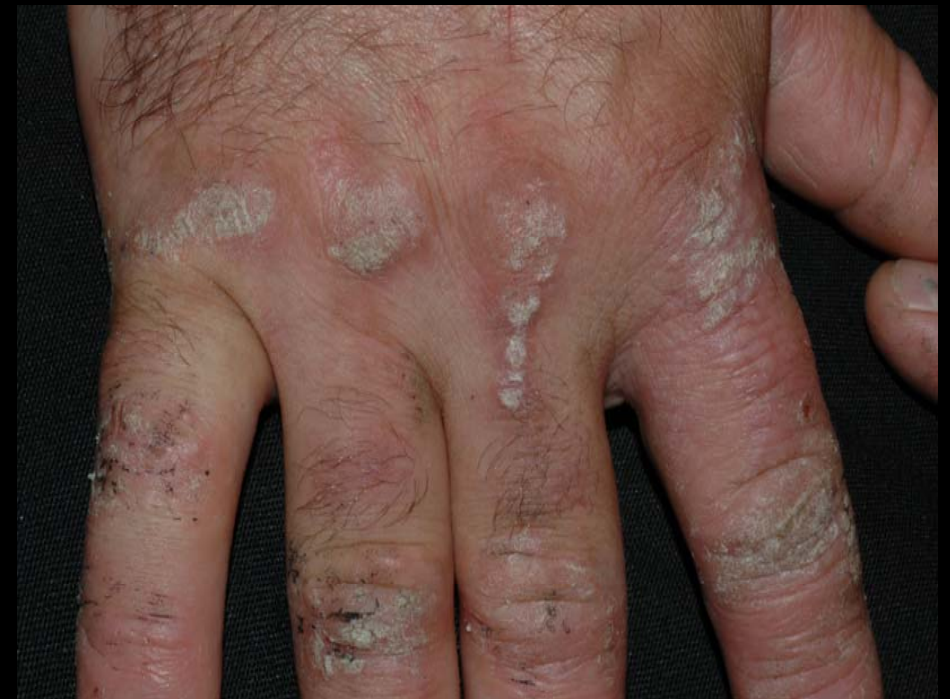

## CAS CLÍNIC 20

Home de 73 anys que presenta des de fa uns mesos la lesió que veieu a l'imatge. Sembla que li ha augmentat de mida i li fa una mica de mal quan camina.

38. ¿Quin és el diagnòstic més provable?



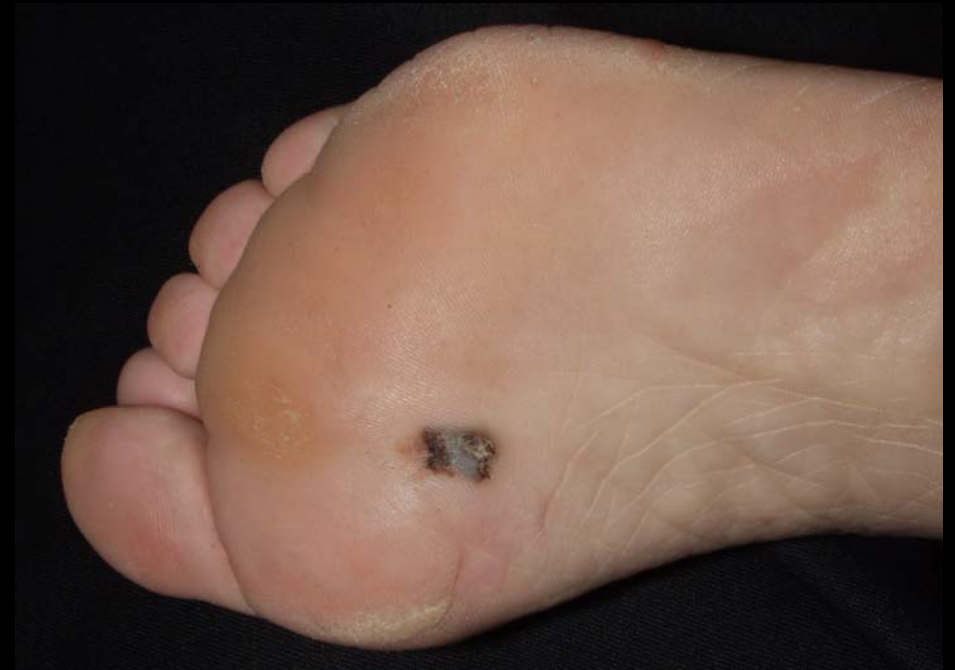

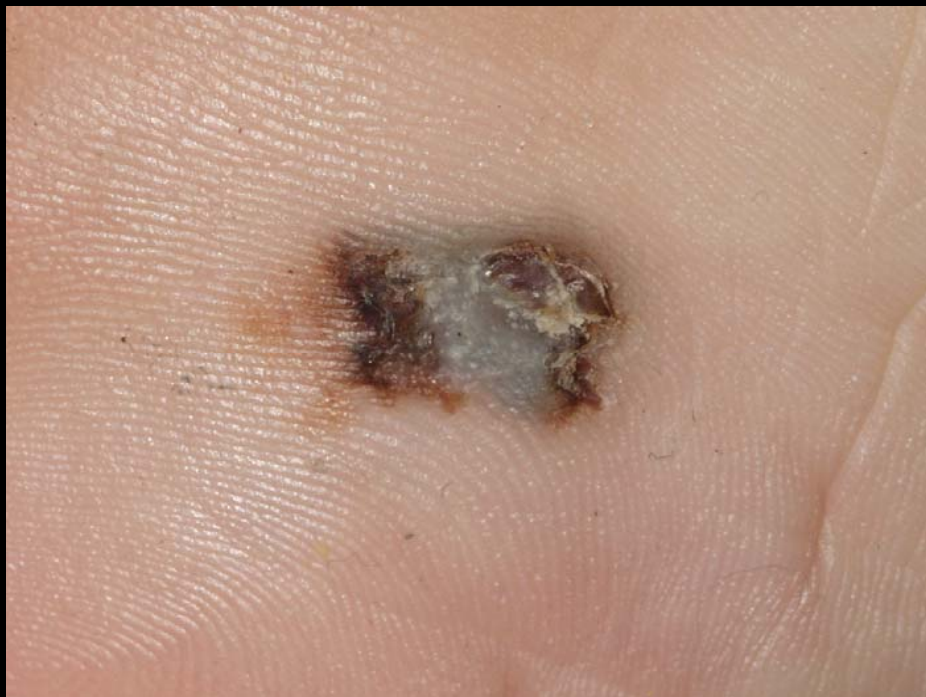

## CAS CLÍNIC 21

Dona de 39 anys que consulta per presentar l'erupció que veieu en la fotografia de fa uns 5-6 anys, que s'accentua durant l'estiu.

39. ¿Quin és el diagnòstic més probable?

40. ¿Quin tractament li recomanareu?



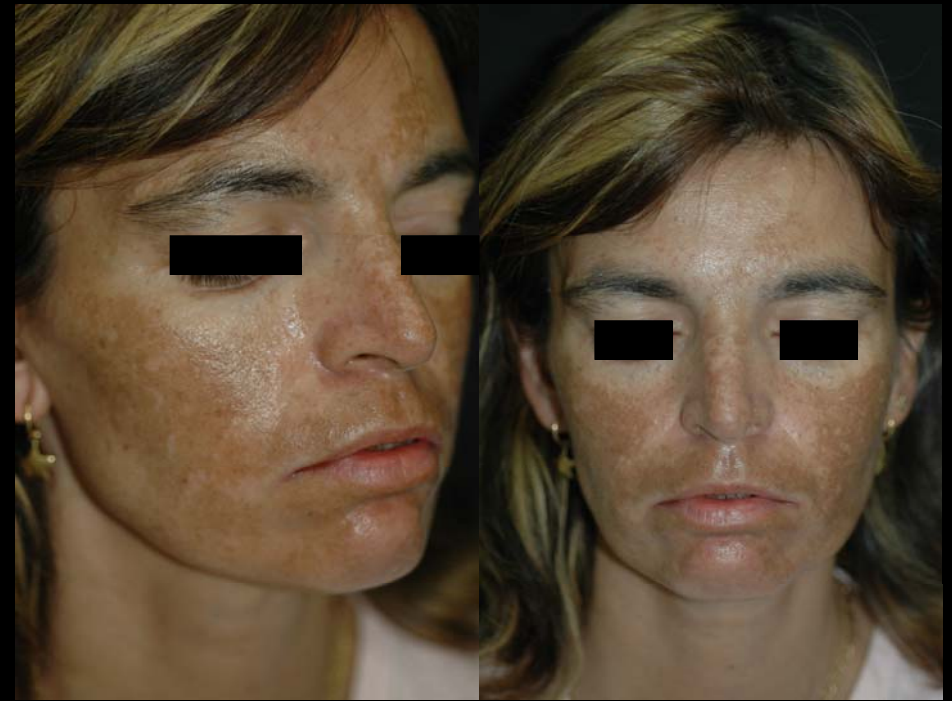

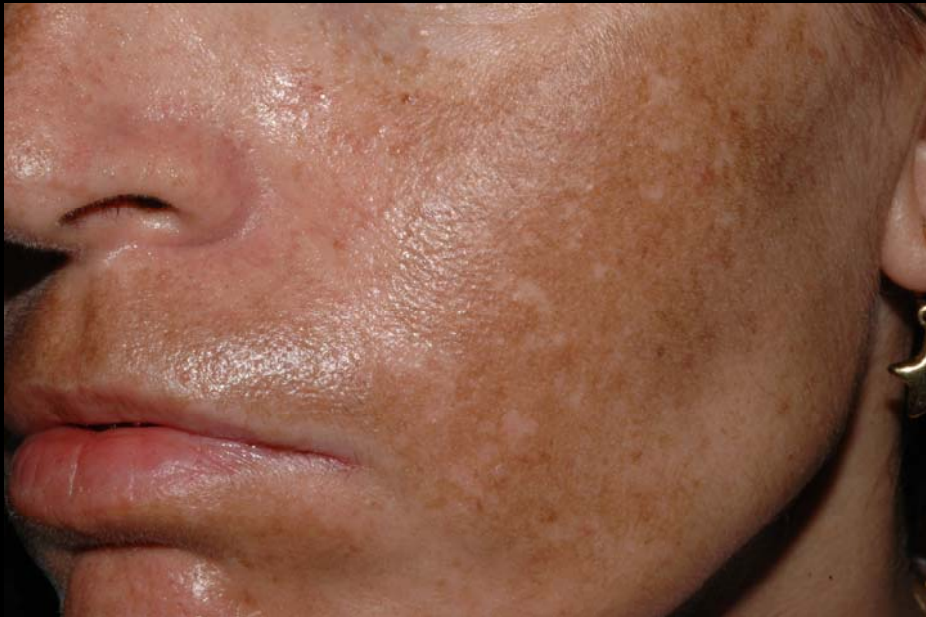

## CAS CLÍNIC 22

Pacient de 54 anys, diabètic insulíndependent, amb arteriopatia i polineuropatia diabètiques, que de fa més d'un mes té aquesta lesió, indolora, a la polpa d'un dels dits del peu. No cura amb els diversos tractaments tòpics que li han receptat.

### 41. Diagnòstic clínic



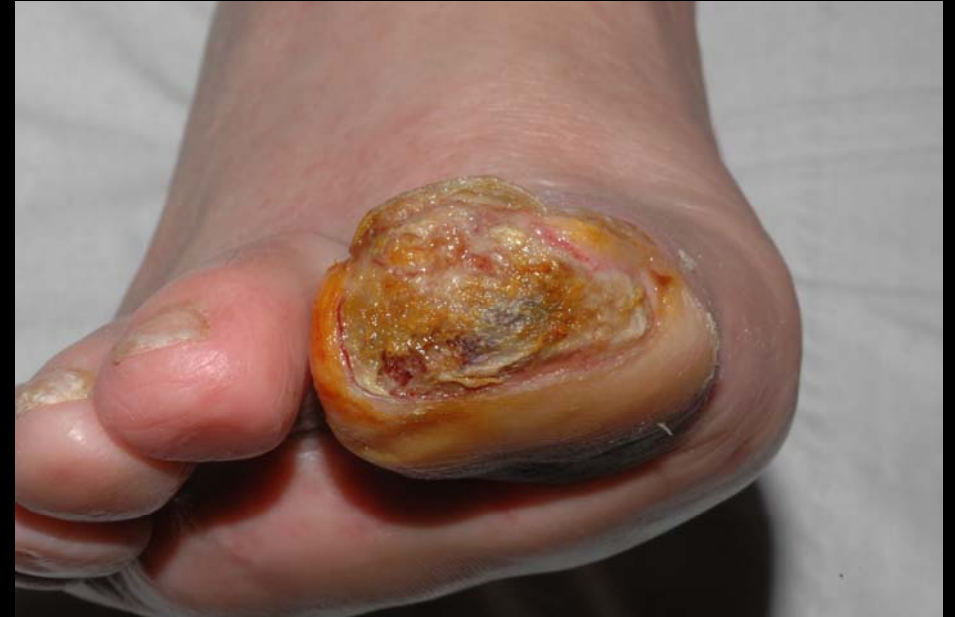

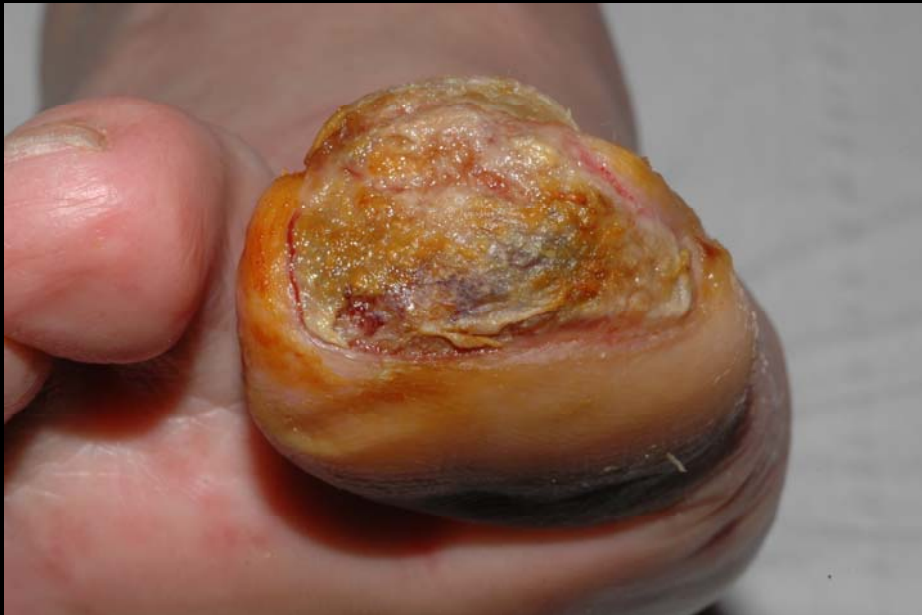

## CAS CLÍNIC 23

Home de 32 anys, que té lesions al tronc d'aparició progressiva de fa uns mesos; li piquen una mica.

42. Diagnòstic clínic

43. Citar tres tractaments





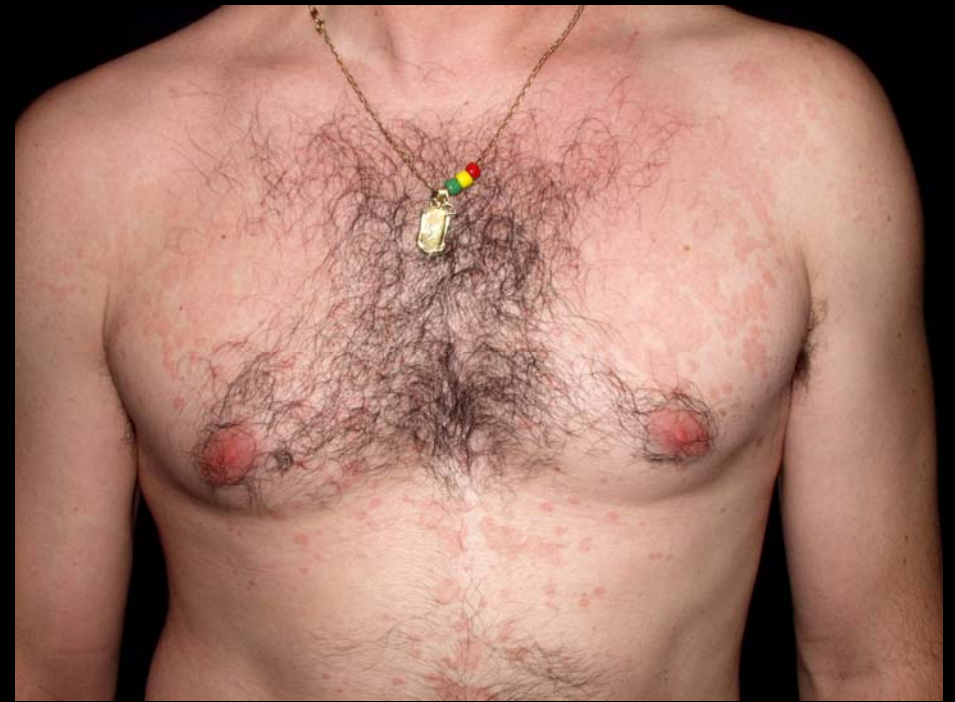

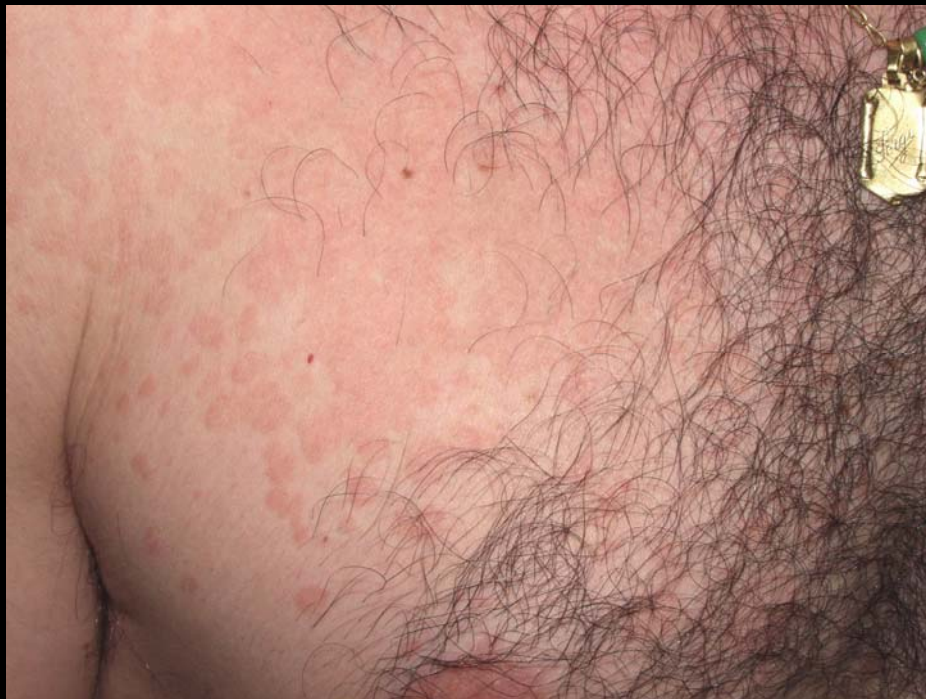

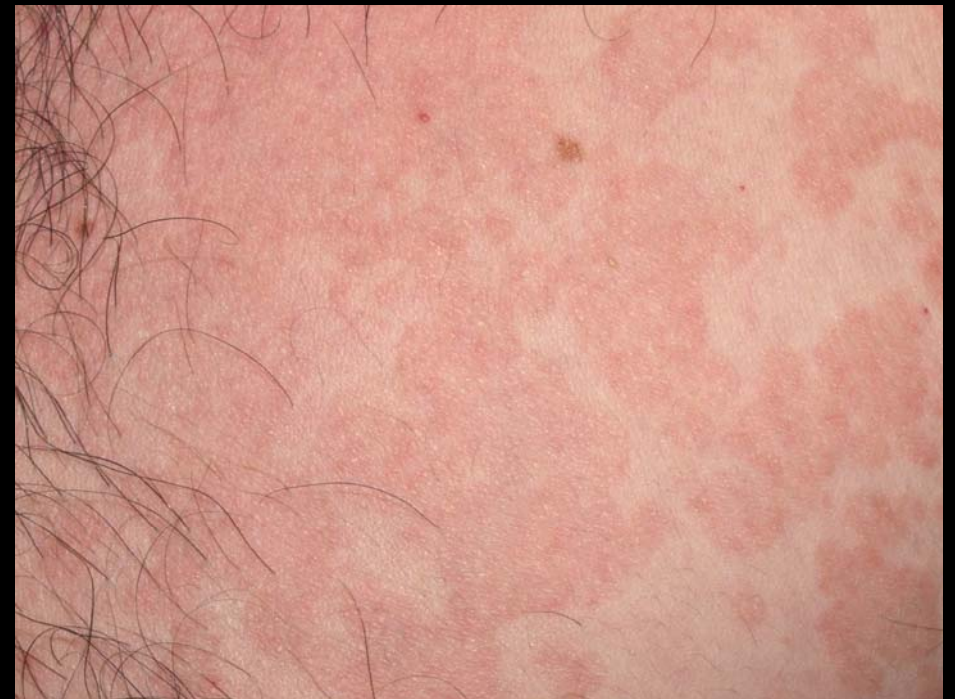

## CAS CLÍNIC 24

Pacient de 28 anys que consulta per les lesions plantars que es poden veure, de bastant temps d'evolució (no recorda quan) i que han anat augmentant de grandària; li fan mal en caminar.

44. Diagnòstic clínic

45. Citar tres modalitats terapèutiques



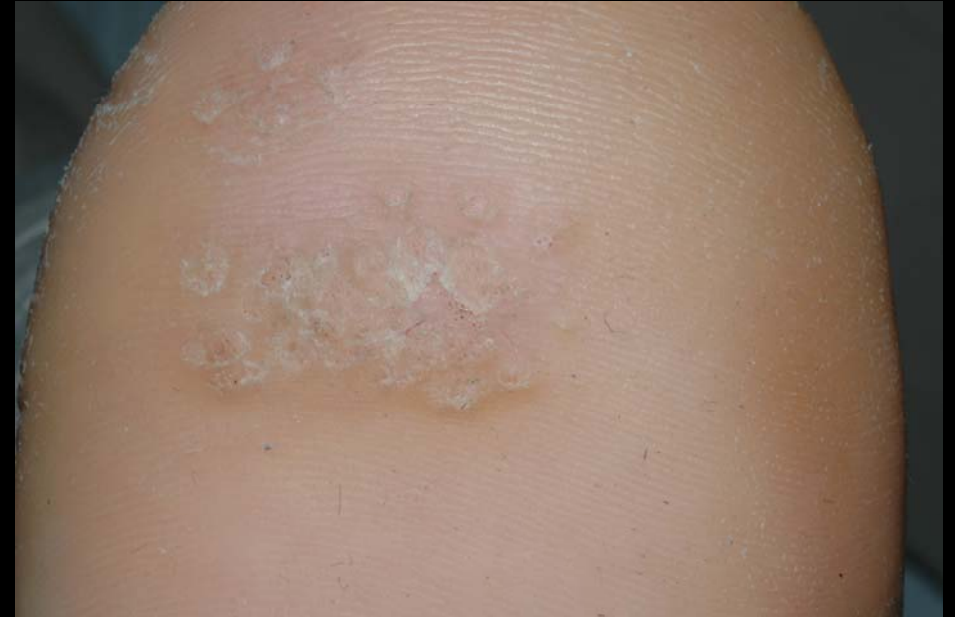

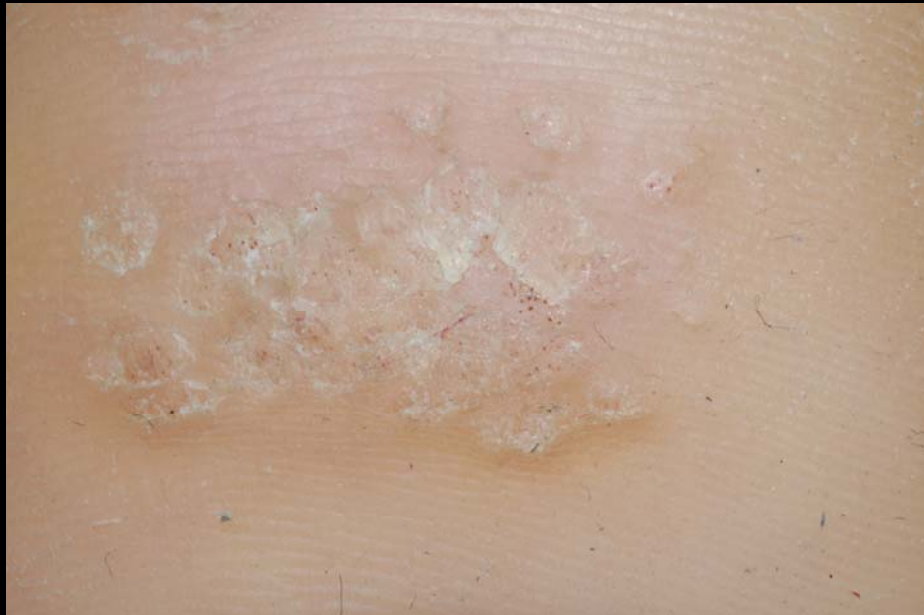

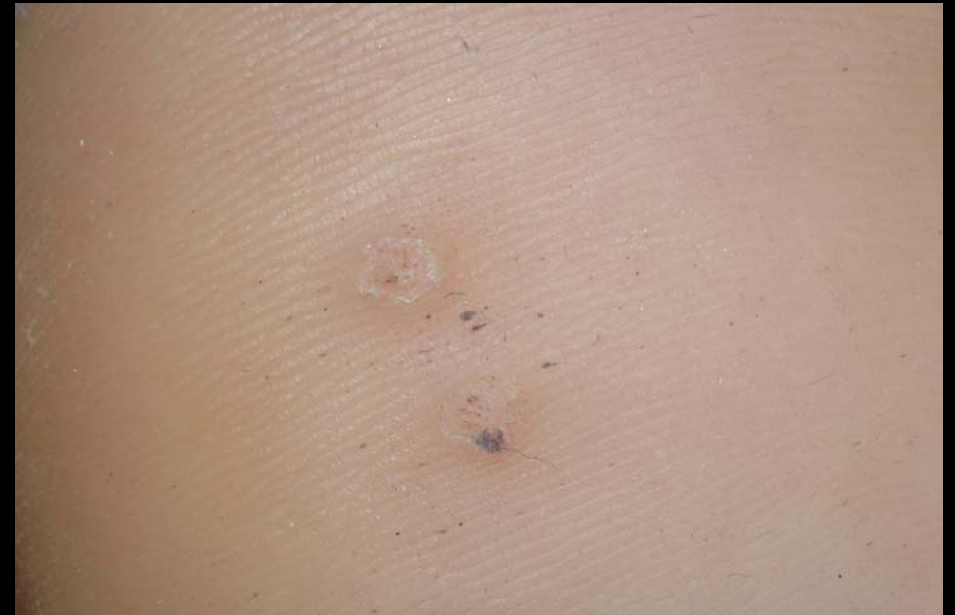

## CAS CLÍNIC 25

Noia de 23 anys que consulta per la dermatosi que es pot veure en les imatges, de 24 hores d'evolució, que li causa prujja i coïssor.

46. Diagnòstic clínic de sospita

47. Tractament simptomàtic del quadre

48. ¿Quines proves poden confirmar el diagnòstic?



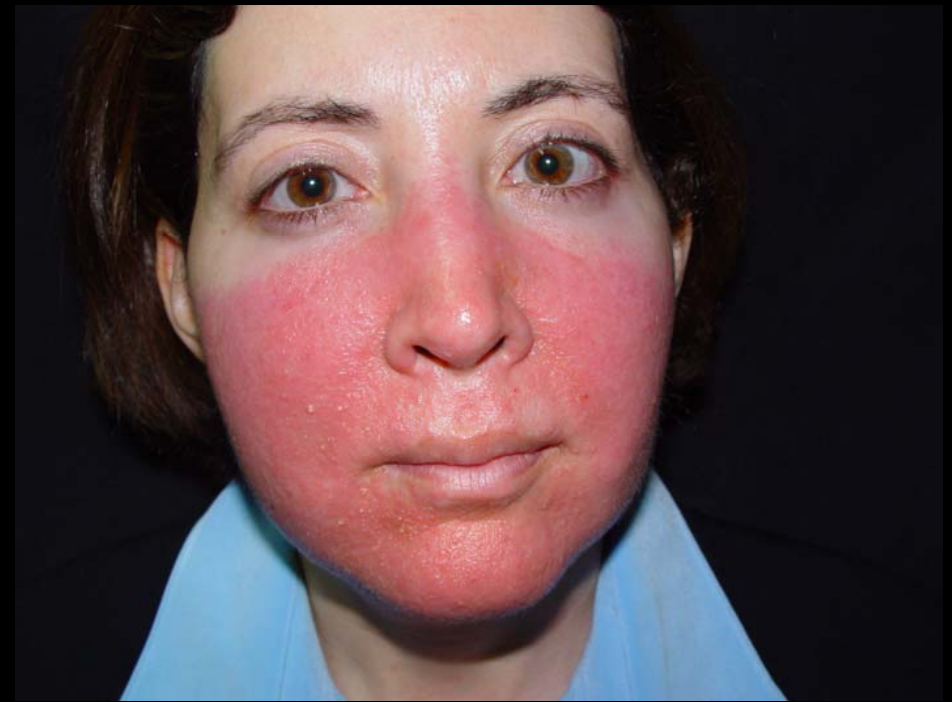

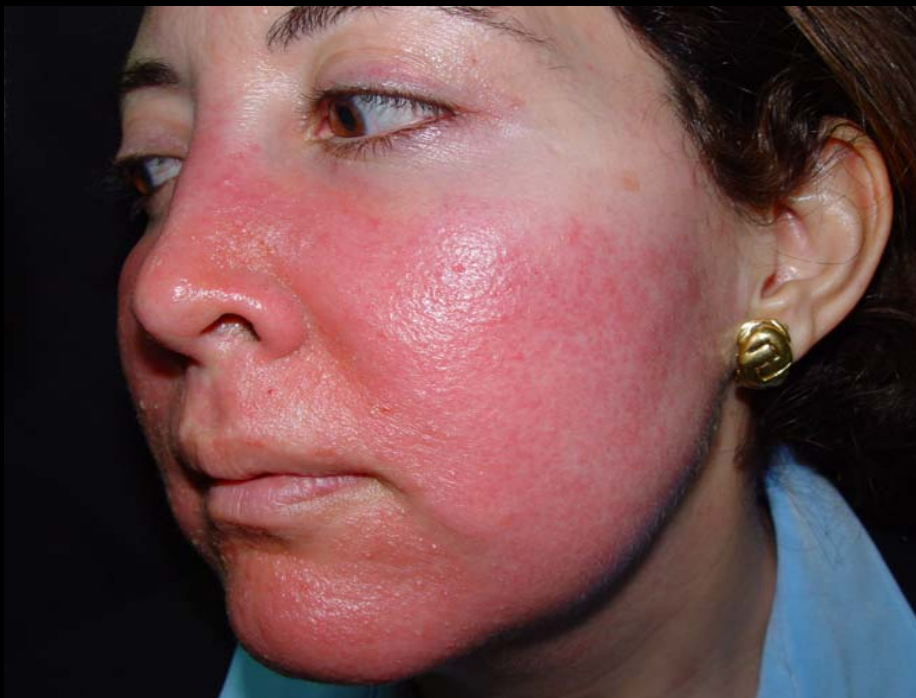

## CAS CLÍNIC 26

Noi de 39 anys que presenta des de la infància les lesions que veieu en la diapositiva.

49. ¿Quin és el diagnòstic més provable?

50. Enumerar les manifestacions cutànies d la malaltia



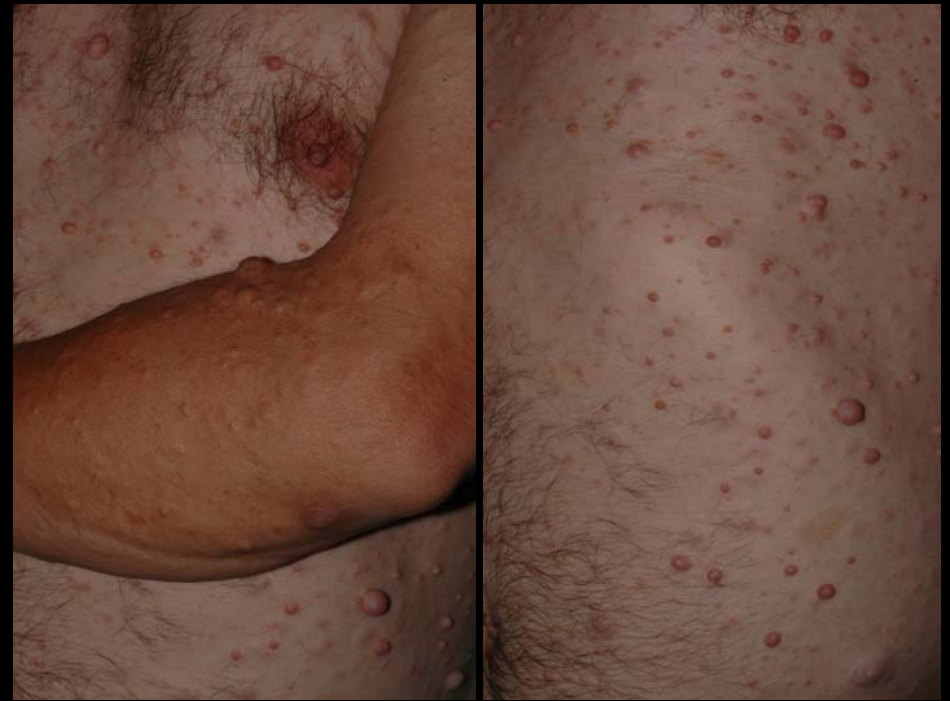

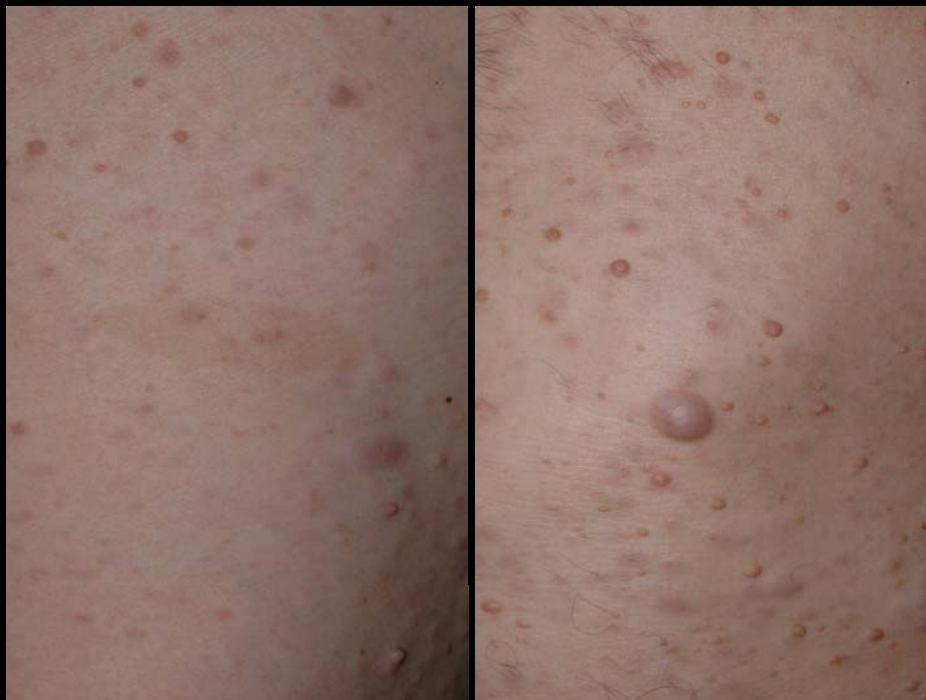

- |                                  |                              |
|----------------------------------|------------------------------|
| 1-Carcinoma espinocel.lular      | 14-Liquen pla                |
| 2-Dermatitis seborreica          | 15-Sífilis, secundarisme     |
| 3-Dishidrosi                     | 16-Carcinoma basocel.lular   |
| 4-Micosi fungoide (LCCT)         | 17-Rosàcia                   |
| 5-Impetigen                      | 18-Queratosi actínica        |
| 6-Herpes simple genital          | 19-Psoriasi palmopantar      |
| 7-Esclerodèrmia sistèmica        | 20-Melanoma lentiginós acral |
| 8-Polls del pubis                | 21-Melasma                   |
| 9-Aftosi oral                    | 22-Mal perforant plantar     |
| 10-Queratosi seborreica          | 23-Pitiriasi versicolor      |
| 11-Alopècia cicatricial (liquen) | 24-Berruga vírica plantar    |
| 12-Acne polimorfa                | 25-D.al.lèrgica de contacte  |
| 13-Falsa tinya amiantàcia        | 26-Neurofibromatosi I        |